Síntomas cardíacos comunes de la evaluación ecocardiográfica ^{1,a}



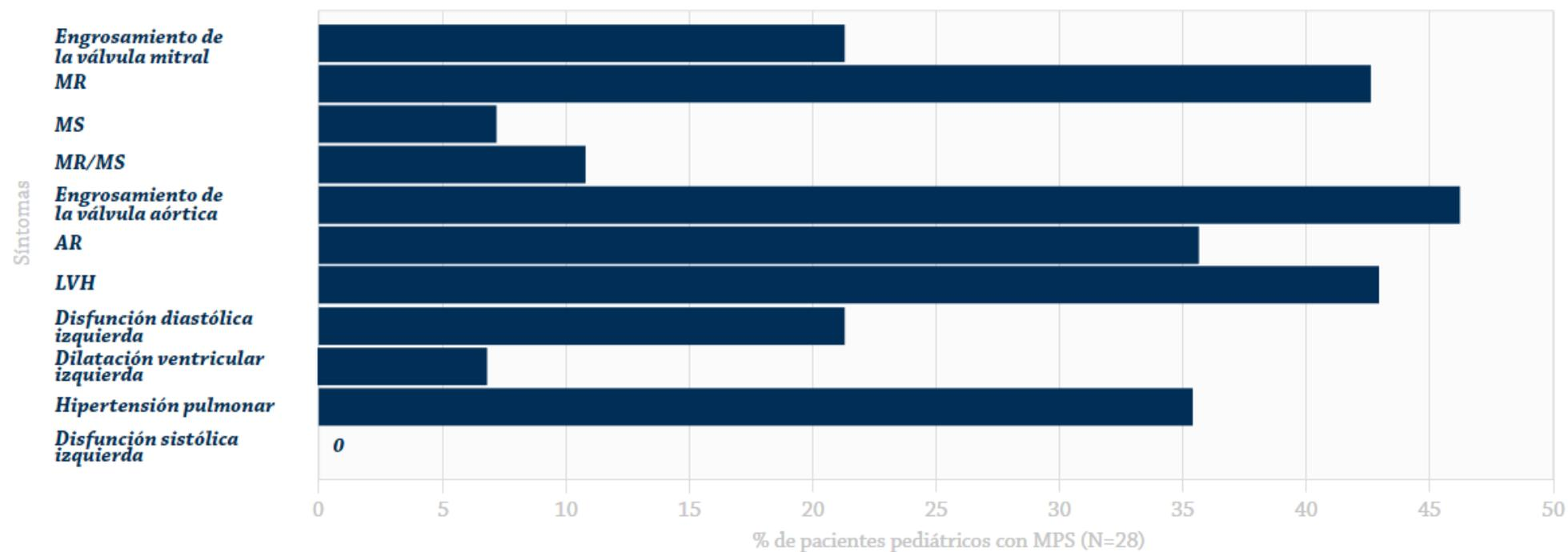

Adaptado de Braunlin, *J Inherited Metab Dis*, 2011.

Abreviaturas: AR, regurgitación aórtica; MPS, mucopolisacaridosis; MR, regurgitación mitral; MS, estenosis mitral; MR/MS, ambas lesiones; LVH, hipertrofia ventricular izquierda

^aEvaluación en 28 pacientes con MPS I, II, III, IV, VI, y VII entre 2 y 14 años. Los hallazgos cardíacos más frecuentes en estos pacientes fueron lesiones de válvula izquierda, hipertrofia ventricular izquierda e hipertensión pulmonar.